右脛骨高原骨折

自転車同士の衝突で転倒、受傷。6日後に紹介で当院転院、受傷後13日目骨接合術を行った。関節面を整復後、骨欠損部にスーパーポア顆粒 KG-5 (4.0mm-6.0mm) を充填、プレートで内固定を行った。術後6週から荷重を許可した。



KG-5
4.0mm-6.0mm



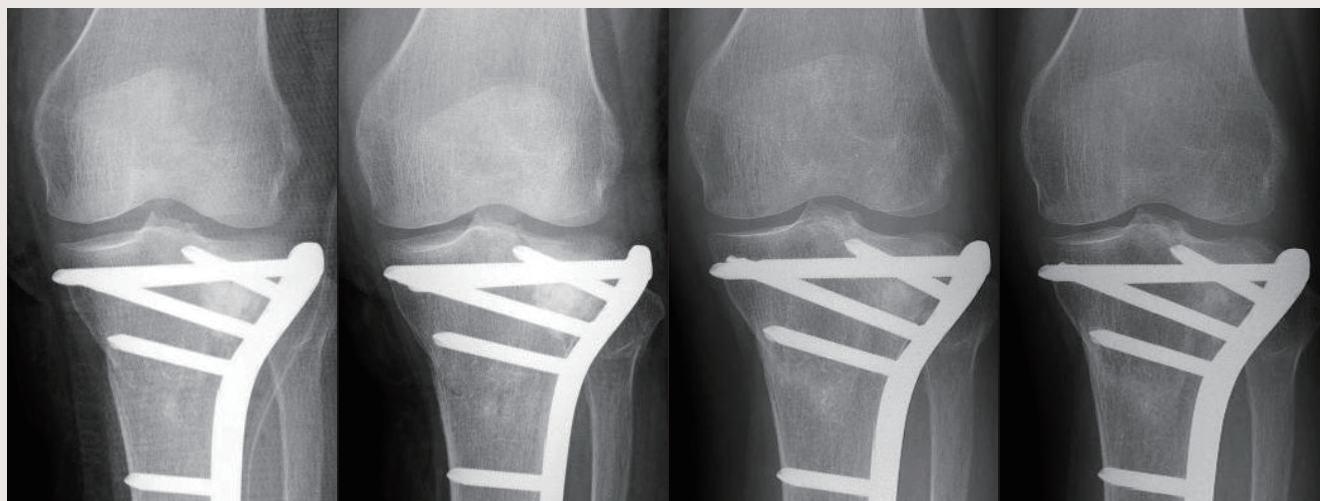

術直後

術後1週

術後3ヶ月

術後6ヶ月

術後ほぼ3ヶ月で骨癒合が得られ、同時期に人工骨も吸収骨置換された。