

左上腕骨近位部骨折多骨性線維性骨異形性症

上腕骨頸部骨折変形治癒に対し小結節骨切り術+人工骨移植（スーパーポアKB-2（10×20×10mm）2個、KB-3（10×30×20mm）1個）を施行。



KB-2
10×20×10mm

KB-3
10×30×20mm

CT画像



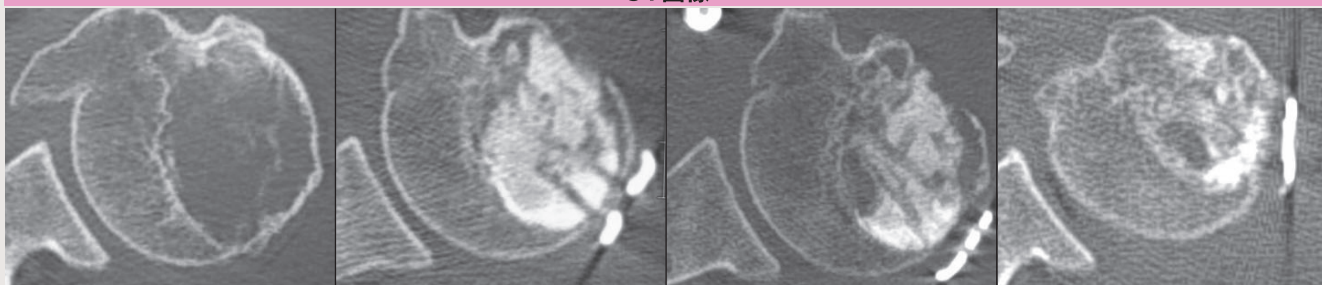

レントゲン画像



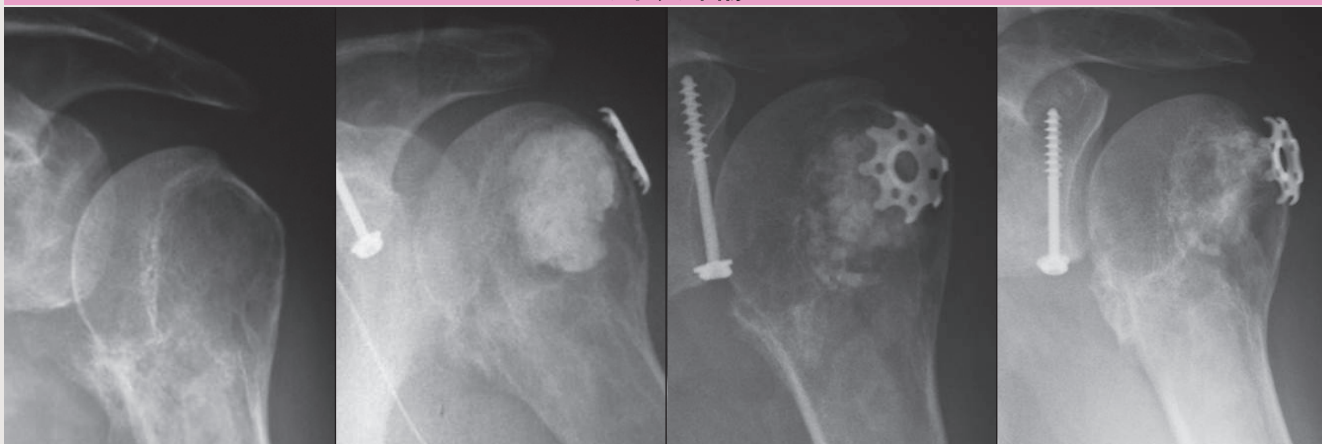

術 前

術直後

術後4ヶ月

術後10ヶ月

術後4ヶ月で骨との境界が不鮮明になり人工骨周囲の吸収性置換を認め、術後10ヶ月では充填した人工骨顆粒はさらに吸収性置換が進行しており良好な経過である。