大腿骨軟骨芽細胞腫

スポーツ後に左膝痛が出現し、近医整形で骨病変指摘され紹介される。
腫瘍搔爬後の骨欠損に対し、スーパーポア顆粒KG-5 (4.0mm-6.0mm) を5g充填した。



KG-5
4.0mm-6.0mm



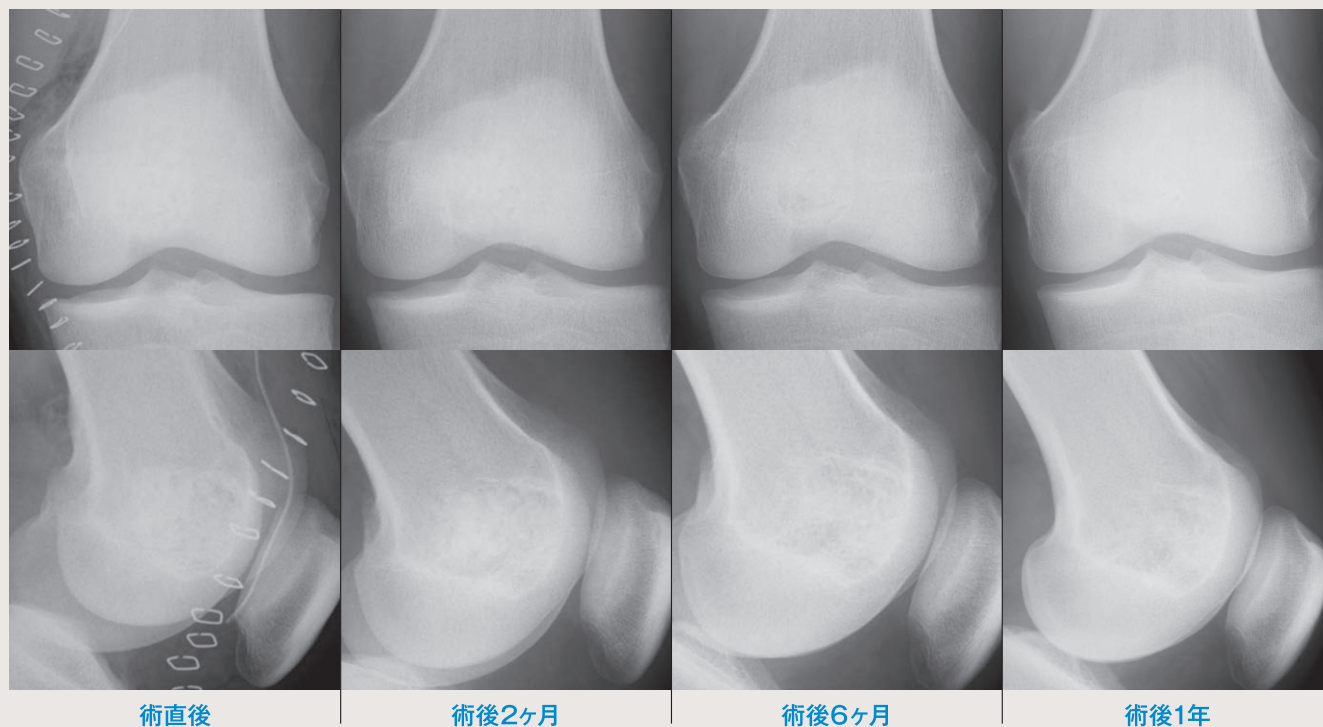

術直後

術後2ヶ月

術後6ヶ月

術後1年

CT画像



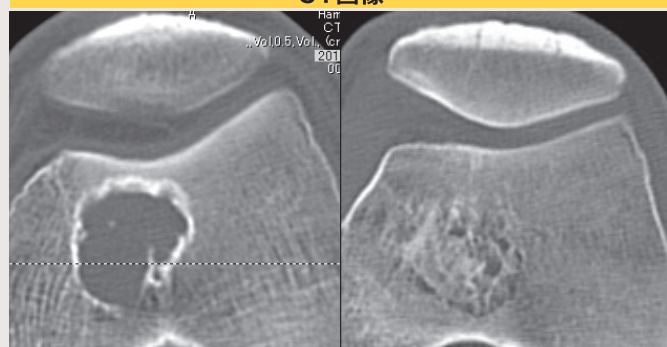

術前

術後1年

術後2ヶ月で充填した人工骨は周囲から不明瞭化している。
術後1年で中心部に至る骨梁の形成を認める。