

右大腿骨近位 線維性骨異形成

スーパーポア顆粒KG-4 (2.0mm-4.0mm) 25g

術後2.5ヶ月で補填した人工骨顆粒のうち、特に近位部(→)は吸収骨置換が進行しており良好な経過である。



KG-4
2.0mm-4.0mm



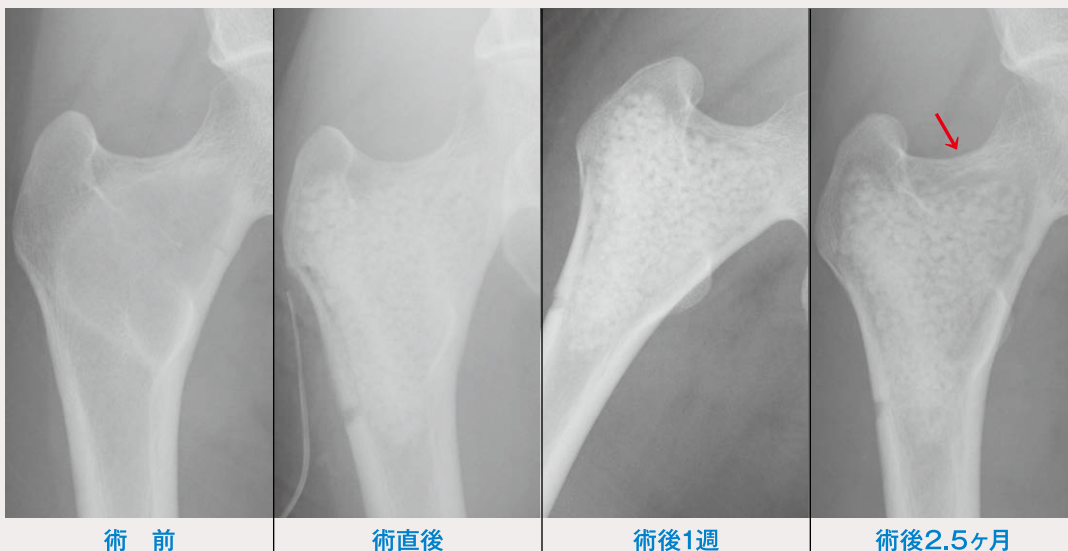

術 前

術直後

術後1週

術後2.5ヶ月